

Idiopatický střevní zánět a 1. typ autoimunitní formy pankreatitidy: kazuistika

Tomáš Kupka¹, Ivo Novotný², Lumír Kunovský^{3,4}, Magdalena Uvírová⁵, Martin Blaho¹, Jana Dvořáčková⁶, Petr Dítě¹

¹Interní klinika LF OU a FN Ostrava

²Oddělení gastroenterologie Masarykova onkologického stavu, Brno

³Interní gastroenterologická klinika LF MU a FN Brno, pracoviště Bohunice

⁴Chirurgická klinika LF MU a FN Brno, pracoviště Bohunice

⁵CGB laboratoř a.s., Ostrava

⁶Ústav patologie LF OU a FN Ostrava

Souhrn

Autoimunitní forma pankreatitidy (AIP) je dělena na 2 subtypy. 1. subtyp je charakterizován vysokou přítomností imunoglobulinu G4 v krevním séru a v tkáni některých orgánů, které mají těsný vztah k tzv. IgG4 asociovaným postižením. Typickým diagnostickým znakem AIP jsou i změny histomorfologické. Tento typ AIP je mnohem častější než 2. typ, se kterým má však společné některé znaky histomorfologické, a především pozitivní odpověď na podání steroidů jako iniciální léčby. Zatímco 1. typ AIP je typicky spojen s postižením různých orgánů jako je biliární trakt, slinné a slzné žlázy, retroperitoneální fibróza, ledviny, prostata a další, u 2. typu AIP je významné spojení AIP pouze s idiopatickým střevním zánětem. Idiopatické střevní záněty jsou naopak jen vzácně u 1. typu AIP. V naší kazuistice uvádíme první zveřejněné pozorování v České republice, kdy AIP 1. typu je provázána idiopatickým střevním zánětem – Crohnovou nemocí.

Klíčová slova: autoimunitní forma pankreatitidy – idiopatický střevní zánět – imunoglobulin G4 – imunoglobulin G4 asociovaná onemocnění

Idiopathic inflammatory bowel disease and the first type of autoimmune form of pancreatitis: case report

Summary

The autoimmune form of pancreatitis (AIP) is divided into the following two subtypes. The 1st subtype is characterized by the high presence of immunoglobulin G4 in the blood serum and tissue of some organs which are in the close connection to the so called IgG4 associated disorders. The typical diagnostic signs of AIP are the histomorphological changes. This type of AIP is more frequent than the 2nd type with which has however some common histomorphological signs and mainly the positive response to the administered steroids used in the initial treatment. Whilst the 1st type of AIP is typically connected to the disorders of various organs such are the biliary tract, salivary and lacrimal glands, retroperitoneal fibrosis, reins, prostate gland and the next ones, the 2nd type of AIP is significantly connected to the inflammatory bowel disease only. Inflammatory bowel diseases are rarely present in the 1st type of AIP on the contrary. In our case report we mention the first published observations performed in the Czech Republic when the 1st type of AIP is succeeded by the inflammatory bowel disease – Crohn's disease.

Key words: autoimmune pancreatitis – immunoglobulin G4 – immunoglobulin G4 associated disorders – inflammatory bowel disease

Úvod

Přestože vztah mezi idiopatickými střevními záněty (inflammatory bowel disease – IBD) a chronickou pankreatitidou je znám již od roku 1956 [1], spojení formy autoimu-

nitní pankreatitidy (AIP) s IBD je stále spíše vzácné. Prvá zmínka v literatuře o steroidně dependentní formě pankreatitidy, byla popsána v roce 1995 Yoshidou, který tuto formu označil jako formu AIP [2]. Významným pří-

nosem v diagnostice AIP u těchto nemocných bylo v roce 2001 potvrzení positivity sérového imunoglobulinu G4. Nemoc byla zařazena do skupiny onemocnění, označených jako IgG4 asociované nemoci (IgG4 Related Diseases) [3].

Dle klinických a histologických změn je v současné době na základě mezinárodního diagnostického konsenzu dělena AIP do 2 skupin [4]: 1. subtyp AIP, který je častější než 2. subtyp, je označen jako lymfoplazmatická sklerotizující pankreatitida (LPSP) a 2. subtyp AIP je označen jako idiopatická pankreatitida centrálních vývodů (idiopatická dukto-centrální pankreatitida – IDCP). Subtyp 1. je charakterizován preferenčním výskytem u mužů ve věku kolem 50 let, charakteristickým rysem je pozitivita imunoglobulinu G4 krevního séra, resp. IgG4 pozitivita plazmatických buněk přímo v parenchymu postiženého pankreatu. Tento typ je zvláště často spojen se současným nálezem dalších mimopankreatických IgG4 pozitivních lézí, častá je IgG4 pozitivní sklerozující cholangitida, postižení slizných a slinných žláz (Mikuliczův syndrom), retroperitoneální fibróza, vzácnější jsou IgG4 pozitivní nefropatie, pneumonitida, prostatitida, nebo mastitida [5–7]. V diferenciální diagnostice je mezi subtypem 1. a subtypem 2. zásadním histologickým rozdílem nepřítomnost tzv. granulocytárních epiteliálních lézí a neutrofilního periacinárního infiltrátu u 1. subtypu AIP. Hladina IgG4 u 2. subtypu je až na výjimky normální [8,9]. Jak bylo uvedeno, 1. subtyp AIP je na rozdíl od 2. subtypu spojen s častým nálezem postižení dalších orgánů, které mají pozitivní nález IgG4 v krevním séru. Jednoznačný avšak vzácný je vztah mezi IBD a IgG4 pozitivní autoimunitní pankreatitidou. Jedna z prvních studií, publikovaná již v roce 1999 Barthelet et al nalezla mezi nemocnými s IBD pouze 6 osob s AIP [10]. Podobně i další studie popisují AIP u osob s IBD jen v menším množství případů [11].

Multicentrická mezinárodní studie [12] analyzující retrospektivně soubor 91 osob s IBD a současným nálezem AIP zjistila, že 58 nemocných mělo diagnostikovanou ulcerózní kolitidu (ulcerative colitis – UC) a 33 nemocných Crohnovu chorobu (Crohn's disease – CD). Dále studie prokázala, jak se předpokládalo, že 89 pacientů mělo AIP typu 2 a pouze 2 pacienti měli AIP typu 1. Nepochybně zajímavým nálezem bylo vyšší zastoupení osob s kolektomií a AIP.

V našem sdělení uvádíme kazuistiku nemocného se současným nálezem CD a AIP 1. subtypu.

Popis případu

46letý muž, pracující jako technik ve strojírenském závodě, byl roku 2012 hospitalizován v jiném zdravotním zařízení s podezřením na akutní apendicitidu. Peroperačně bylo vysloveno podezření na m. Crohn v ileocekální oblasti. Byla provedena ileocekální resekce a histologicky potvrzena diagnóza m. Crohn. Resekční výkon proběhl bez komplikací. Pacient byl dále sledován ve spádové gastroenterologické ambulanci, iniciálně byl léčen steroidy, poté mesalazinem a tato terapie pokračuje doposud. V anamnéze nemocného je údaj o četnějších zánětech horních

cest dýchacích a alergie na podání penicilinové řady antibiotik. Pacient je kuřák, kouří do 10 cigaret denně, alkohol pije jen příležitostně, a to pouze víno, destiláty nepije vůbec. V posledním roce je jeho tělesná hmotnost stabilizována na hodnotě okolo 85 kg při výšce 182 cm. Udává, že stolice je většinou formovaná, pravidelná, hnědé barvy, močení probíhá bez potíží.

Do pankreatologické ambulance byl nemocný odeslán na podzim roku 2016 ke konzultaci se symptomatologií břišního diskomfortu až necharakteristických bolestí s lokalizací v mezogastriu, s evidentní manifestací časově vázanou na stravu. V rámci vyšetření bylo provedeno ultrasonografické vyšetření břicha a sonografista nález popsal jako zvětšení pankreatu, bez ložiskových změn a bez dilatace vývodu.

Při fyzikálním vyšetření bylo břicho palpačně bolestivé v oblasti pupku, jinak měkké, dobře prohmatné a bez resistance.

Laboratorní vyšetření: leukocyty 7,8, hematokrit a hemoglobin v normě, trombocyty 188 000. Sedimentace erytrocytů 26/32. Fekální elastáza < 120 µg/g (cut-off 150 µg/g). Bilirubinemie 25,2 µmol/l, ALT 0,88 µkat/l, AST 0,92 µkat/l, GMT 1,05 µkat/l, amylazemie 1,14 µkat/l; glykemie 5,8 mmol/l; gamaglobuliny zvýšeny na 24,4 g/l, IgG4 krevního séra 668 mg/l (norma 135,0 mg/l); cholesterolemie 6,4 mmol/l, triacylglyceroly v séru 0,98 mmol/l, urea 6,3 mmol/l.

Ultrasonografické vyšetření břicha: játra ne zvětšena, světlejší barvy – susp. steatóza, ledviny – normální nález, pankreas – zvětšený, hypoechogenní, tvaru „sausage-like“, pankreatický vývod není detekovatelný, ložisková léze není patrna, lymfatické uzliny – ne zvětšeny. Obraz je charakteristický pro autoimunitní formu pankreatitidy (obr).

Nemocnému byl podán bolus steroidů – prednison 40 mg denně po dobu 4 týdnů, poté po 5 dnech dávka snižována o 5 mg na udržovací dávku 5 mg denně, a to po dobu 3 měsíců.

Při kontrolním vyšetření byl nemocný bez potíží, bilirubinemie se upravila na hodnotu 18,4 µmol/l, hodnoty ALT, AST a GMT se normalizovaly, pokles byl zaznamenan

Obr. Ultrasonografický obraz autoimunitní formy pankreatitidy 1. subtypu (slinivka břišní celkově zvětšená, „klobásovitého“ tvaru)



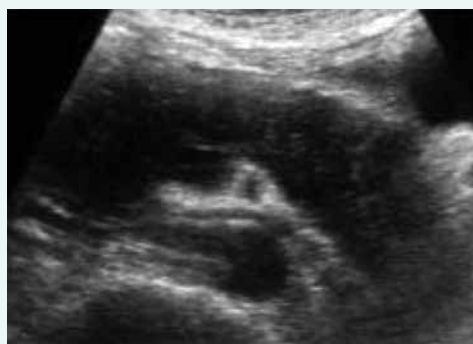

nán u glykemie mírný na hodnotu 5,2 mmol/l a u IgG4 v krevním séru významný na hodnotu 212 mg/l.

Nemocný je nyní dispenzarizován ve spádové gastroenterologické ambulanci, subjektivně je nadále bez potíží a je léčen mesalazinem tbl v dávce 1,5 g denně. Kolo-skopický nále z střevě stabilizován, anastomóza klidná, nále z bez progresu. Z hlediska diagnostikované autoimunitní pankreatitidy nedošlo při kontrole před asi 9 měsíci k aktivaci biochemických parametrů, nemění se IgG4 sérová hladina, není přítomna hyperamylazemie nebo hyperlipazemie. Sonograficky je velikost slinivky břišní normalizována.

Diskuse

Vztah mezi AIP a IBD je stále zvláštností, přestože extra-intestinální komplikace IBD jsou udávány v 21–47 % případů [13]. Pankreatické abnormality u osob s IBD jsou obecně relativně časté, ale spektrum je velmi heterogenní, včetně akutní pankreatitidy, chronické pankreatitidy a jak výše uvedeno AIP [14,15]. Změny exokrinní pankreatické funkce u osob s IBD a pankreatidou popsal již v roce 1988 Angelini et al. U 27 nemocných s UC a CD byl proveden test s ceruleinem a sekretinem [16]. U 11 jedinců z 27 vyšetřených (40,7 %) našli snížení sekrece jak bikarbonátů, tak sekrece amylázy, což je jednoznačný průkaz exokrinní pankreatické nedostatečnosti. Izolované snížení výdeje lipázy bylo zjištěno u 18 osob z 27 vyšetřených, což ale ještě není jednoznačným průkazem zevní pankreatické insuficience. Na druhé straně tento nále z může být jedním z faktorů vzniku klinicky známé malabsorpce u CD, především při lokalizaci nemoci v tenkém střevě. Heikus et al v roce 1966 použili k hodnocení pankreatické exokrinní funkce orální PABA test. Snížení zevní sekrece našli až u 30 % vyšetřených. Když však použili sekretinový test, snížení sekrece bikarbonátů našli u 19 % vyšetřených. V každém případě byla u osob s pankreatidou a IBD exokrinní nedostatečnost u části nemocných identifikována [17].

AIP je dělena dle klinických a histopatologických znaků na 1. subtyp onemocnění, označený jako LPSP – lymphoplasmatic sclerosing pancreatitis a na 2. subtyp, označený jako IDCP – idiopathic duct-centric pancreatitis

[18]. Oba typy jsou označeny jako AIP především díky některým společným histopatologickým znakům, ale jako IgG4 asociovaná AIP je uznán pouze AIP 1. subtyp. Pro 2. subtyp je typickým znakem nepřítomnost zvýšené hladiny imunoglobulinu G4 v séru (až na výjimky). V histologickém vyšetření je významným diagnostickým ukazatelem, typickým pouze pro 2. subtyp AIP, průkaz přítomnosti epiteliálních granulocytárních lézí (EGL) a neutrofilní periacinární infiltrace (tab). Další histologické nálezy jako je periduktální lymfoplazmocytární infiltrát, přítomnost IgG4 pozitivních plazmocytů a další se mohou nacházet u obou forem.

Odpověď na podání steroidů je u obou typů AIP a patří mezi diagnostická kritéria. Osoby s AIP 1. subtypu jsou v průměru starší než osoby s AIP 2. subtypu – > 50 let vs < 40 let.

Obecně platí, že AIP 2. subtypu může být spojena s nálezem IBD. Pro 1. subtyp je tento vztah uváděn jako vzácný. Srovnávací studie z roku 2015 [19] hodnotila soubor 138 osob s pankreatidou a IBD. U 15 osob byla diagnostikována AIP, z toho u 11 osob se jednalo o subtyp IDCP a pouze u 4 jedinců byl potvrzen 1. subtyp. Pro 2. subtyp byla charakteristickým nálezem nízká frekvence přítomnosti obstrukčního ikteru, především díky vzácným změnám průsvitu žlučovýchodů ve smyslu striktur.

V našem kazuistickém sdělení je zajímavým poznatkem, že se jednalo o mladšího jedince s 1. subtypem AIP a současným nálezem IBD. Standardní terapie steroidy byla u nemocného úspěšná, a to i přes neúplnou normalizaci sérové hladiny IgG4, pokud jde o úpravu dalších laboratorních parametrů, tak ty byly v normě. Subjektivně byl nemocný zcela bez potíží.

Pankreatické manifestace osob s IBD se vyznačují širokým spektrem postižení, autoimunitní pankreatitidu 1. subtypu nevyjímaje.

Literatura

1. Chapin LE, Scudamore HH, Baggenstoss AH et al. Regional enteritis: associated visceral changes. *Gastroenterology* 1956; 30: 404–415.
2. Yoshida K, Toki F, Takeuchi T et al. Chronic pancreatitis caused by an autoimmune abnormality: proposal of the concept of autoimmune pancreatitis. *Dig Dis Sci* 1995; 40: 1561–1568. Dostupné z DOI: <http://doi: 10.1007/bf02285209>.

Tab. Diferenciální diagnostika AIP subtyp 1. a subtyp 2. dle histomorfologických znaků

	histologický nále z	1. typ (LPSP)	2. typ (IDCP)
společná kritéria	periduktální lymfoplazmocytární infiltrát	ano	ano
	stroma bohaté na zánětlivé buňky	ano	ano
	storiformní fibróza	velmi výrazná	vzácná
	obliterující flebitida	ano	vzácná
	prominující lymfatické folikuly	ano	vzácná
	IgG4 plazmatické buňky	zvýšený počet	nezvýšený počet
	granulocytární epiteliální léze (GEL)	ne	ano
	neutrofilní periacinární infiltrát	ne	velmi četný

3. Hamano H, Kawa S, Horiuchi A et al. High serum IgG4 concentrations in patients with sclerosing pancreatitis. *N Engl J Med* 2001; 344(10): 732–738. Dostupné z DOI: <<http://doi.org/10.1056/NEJM200103083441005>>.
4. Shimosegawa T, Chari ST, Frulloni ST et al. International consensus diagnostic criteria for autoimmune pancreatitis. Guidelines of the International Association of Pancreatology. *Pancreas* 2011; 40(3): 352–358. Dostupné z DOI: <<http://doi.org/10.1097/MPA.0b013e3182142fd2>>.
5. Finkelberg DL, Sahani D, Deshpande V et al. Autoimmune pancreatitis. *N Engl J Med* 2006; 355(25): 2670–2676. Dostupné z DOI: <<http://doi.org/10.1056/NEJMra061200>>.
6. Maire F, LeBaleur Y, Rebours V et al. Outcome of patients with type 1 or 2 autoimmune pancreatitis. *Am J Gastroenterol* 2011; 106(1): 151–156. Dostupné z DOI: <<http://doi.org/10.1038/ajg.2010.314>>.
7. Dítě P, Trna J, Kinkor Z et al. Unusual multiorgan immunoglobulin G4 in inflammation: Autoimmune pancreatitis, Mikulicz syndrom and IgG4 mastitis. *Gut Liver* 2013; 7(5): 621–624. Dostupné z DOI: <<http://doi.org/10.5009/gnl.2013.7.5.621>>.
8. Kamiswa T, Notohara K, Shimosegawa T. Two clinicopathologic subtypes of autoimmune pancreatitis: LPSP and IDCP. *Gastroenterology* 2010; 139(1): 22–5. Dostupné z DOI: <<http://doi.org/10.1053/j.gastro.2010.05.019>>.
9. Hart PA, Zen Y, Chari T. Recent advances in autoimmune pancreatitis. *Gastroenterology* 2015; 149(1): 39–51. Dostupné z DOI: <<http://doi.org/10.1053/j.gastro.2015.03.010>>.
10. Barthelet M, Hastier P, Bernard CP et al. Chronic pancreatitis and inflammatory bowel disease: true or coincidental association? *Am Gastroenterol* 1999; 94(8): 2141–2148. Dostupné z DOI: <<http://doi.org/10.1111/j.1572-0241.1999.01287.x>>.
11. Kawa S, Okazaki K, Notohara K et al. Autoimmune pancreatitis complicated with inflammatory bowel disease and comparative study of type 1 and type 2 autoimmune pancreatitis. *J Gastroenterol* 2015; 50(7): 805–815. Dostupné z DOI: <<http://doi.org/10.1007/s00535-014-1012-5>>.
12. Lorenzo D, Maire F, Stefanescu C et al. Features of autoimmune pancreatitis associated with inflammatory bowel diseases. *Clin Gastroenterol Hepatol* 2018; 16(1): 59–67. Dostupné z DOI: <<http://doi.org/10.1016/j.cgh.2017.07.033>>.
13. Ott C, Scholmerich J. Extraintestinal manifestations and complications in BD. *Nat Rev Gastroenterol Hepatol* 2013; 10(10): 585–595. Dostupné z DOI: <<http://doi.org/10.1038/nrgastro.2013.117>>.
14. Ueki T, Kawamoto K, Otsuka Y et al. Prevalence and clinicopathological features of autoimmune pancreatitis in Japanese patients with inflammatory bowel disease. *Pancreas* 2015; 44(3): 434–440. Dostupné z DOI: <<http://doi.org/10.1097/MPA.0000000000000261>>.
15. Ramos LR, Sachar DB, DiMaio CJ et al. Inflammatory bowel disease and pancreatitis: a review. *J Crohns Colitis* 2016; 10(1): 95–104. Dostupné z DOI: <<http://doi.org/10.1093/ecco-jcc/jjv153>>.
16. Angelini G, Cavallini G, Bovo P et al. Pancreatic function in chronic inflammatory bowel disease. *Int J Pancreatol* 1988; 3(2–3): 185–193. Dostupné z DOI: <<http://doi.org/10.1007/BF02798930>>.
17. Heikius B, Niemela S, Lehtola J et al. Pancreatic duct abnormalities and pancreatic function in patients with chronic inflammatory bowel disease. *Scand J Gastroenterol* 1996; 31(5): 517–523. Dostupné z DOI: <<http://doi.org/10.3109/00365529609006775>>.
18. Hart PA, Zen Y, Chari T. Recent advances in autoimmune pancreatitis. *Gastroenterology* 2015; 149(1): 39–51. Dostupné z DOI: <<http://doi.org/10.1053/j.gastro.2015.03.010>>.

MUDr. Tomáš Kupka

✉ tomas.kupka@fno.cz

Interní klinika LF OU a FN Ostrava

www.fno.cz

Doručeno do redakce 4. 10. 2018

Přijato po recenzi 3. 2. 2019