

Katetrizační ablace atrioventrikulární nodální reentry tachykardie: léčba první volby?

P. Pařízek, L. Haman



MUDr. Petr Pařízek, Ph.D. (1963)

Promoval na LF UK v Hradci Králové (1987). Získal atestaci 1. stupně (1991) a 2. stupně v oboru vnitřního lékařství (1995) a atestaci v oboru kardiologie (1999). Po obhájení disertační práce mu byl udělen titul Ph.D. (2004). Nejprve pracoval na 2. interní klinice LF UK a FN Hradec Králové (1989), posléze jako odborný asistent (1996), později začal pracovat na 1. interní klinice tamtéž (od r. 2002) a v současnosti je vedoucím lékařem oddělení invazivní elektrofyziologie a kardiostimulace. Hlavní oblasti odborného zájmu jsou kardiologie, arytmologie, invazivní elektrofyziologie. Je členem České kardiologické společnosti (člen výboru Pracovní skupiny pro arytmie a trvalou kardiostimulaci), dále členem Evropské kardiologické společnosti a European Heart Rhythm Association. Je autorem či spoluautorem 130 publikací a 190 přednášek.

Klíčová slova

atrioventrikulární nodální reentry tachykardie – terapie atrioventrikulární nodální reentry tachykardie – katetrizační ablace

Souhrn

Atrioventrikulární nodální reentry tachykardie (AVNRT) je nejčastěji se vyskytujícím typem paroxysmální supraventrikulární tachykardie. V přehledovém článku je přiblížen mechanismus arytmie, klinické aspekty i elektrokardiografické nálezy. Jsou diskutovány nevýhody a rizika dlouhodobé profylaktické antiarytmické terapie, která je v posledních letech nahrazována definitivní terapeutickou strategií – katetrizační ablací. Uvedené skutečnosti jsou důvodem k tomu, aby nemocným s AVNRT byla katetrizační ablace nabídnuta jako léčba první volby.

Keywords

atrioventricular nodal reentrant tachycardia – therapy of atrioventricular nodal reentrant tachycardia – catheter ablation

Summary

Catheter ablation of atrioventricular nodal reentrant tachycardia: therapy of the first choice? Atrioventricular nodal reentrant tachycardia (AVNRT) is the most common form of paroxysmal supraventricular tachycardia. In this paper, a mechanism of arrhythmia, clinical features and electrocardiogram findings are reviewed. Disadvantages and risks of long-term pharmacologic therapy are discussed as the main reason for its replacement by definitive therapeutic strategy – catheter ablation. Catheter ablation should be offered as the first-line therapy for patients with AVNRT.

Úvod

Atrioventrikulární nodální reentry tachykardie (AVNRT) je nejčastěji se vyskytujícím typem pravidelné paroxysmální supraventrikulární tachykardie. Data získaná v experimentu a zejména při elektrofyziologických vyšetřeních a katetrizačních ablacích přispěla významnou měrou k pochopení mechanismu arytmie a charakteristik okruhu reentry. Úspěšnost katetrizační modifikace „pomalé“ dráhy v oblasti zadního vstupu do oblasti atrioventrikulárního (AV) uzlu a narůstající bezpečnost změnily

v posledním desetiletí pohled na optimální léčbu této arytmie. Tento přehled přibližuje danou problematiku.

Mechanismus arytmie

Reentry okruh je u AVNRT svým rozsahem poměrně malý a je lokalizován v oblasti AV-junkce (obr. 1). Zahrnuje kompaktní AV-uzel, přechodné (tranzitorní) buňky a perinodální tkáň (sousedící pracovní síňový myokard). Zásadní význam je připisován přechodným buňkám, jejichž predominantní uspořádání

tvoří tzv. vstupy a výstupy vedení elektrického vzruchu mezi síňovým myokardem a kompaktním AV-uzlem a které jsou označovány jako tzv. „atrioventrikulární uzlové dráhy“. Jde o funkčně a anatomicky odlišné oblasti AV-junkce. Na rozdíl od jasně anatomicky definovaných akcesorních drah u syndromu preexcitace se v tomto případě jedná o oblasti perinodální tkáň s odlišnými elektrofyziologickými vlastnostmi. Z pohledu elektrofyziologických vlastností je pro jednu oblast typické rychlé vedení (dlouhá refrakterní perioda) a pro druhou oblast pomalé vedení (krátká refrakterní perioda). Všeobecně je přijímáno, že „rychlá dráha“ je lokalizována na mezisíňovém septu anteriorně-superiorně (v oblasti vrcholu Kochova trojúhelníku) a „pomalá dráha“ infero-posteriorně od kompaktního AV-uzlu podél septální části prstence trikuspidální chlopně v blízkosti ústí koronárního sinu [1–3]. Přítomnost vedení v obou „drahách“ a další elektrofyziologické vlastnosti oblasti AV-junkce jsou podmínkou pro vyvolání a udržení AVNRT. Definitivní průkaz AVNRT přináší elektrofyziologického vyšetření srdce (EFV), které má dominantní a nenahraditelnou úlohu v diferenciální diagnostice supraventrikulárních tachykardií (obr. 2–4). Na EFV by měla bezprostředně navazovat katetrizační ablace.

Klinické aspekty

AVNRT je nejčastějším typem paroxysmální supraventrikulární tachykardie. Vyskytuje se bez závislosti na věku. Byly popsány případy dětí mladších 10 let i nemocných starších 80 let, ale uvádí se, že nejčastěji se tato tachykardie začíná objevovat před 4. dekádu věku. U žen se AVNRT vyskytuje častěji než u mužů. Tachykardie není signifikantně spjata se strukturálním postižením srdce. Základním projevem AVNRT jsou palpitace s náhlým začátkem i koncem. Tachykardie může vznikat v klidu i při námaze, stanovení jednoznačného provokujícího momentu však není obvykle možné. Frekvence tachykardie je většinou mezi 140 a 250 za minutu. Rychlá komorová frekvence může být spjata s dalšími symptomy jako je dušnost, slabost, oprese na hrudi, presynkopa

nebo synkopa. Některé symptomy (tlak či bušení srdce s propagací do krku) jsou způsobeny kontrakcí síně proti uzavřené mitrální a trikuspidální chlopní. Ataky tachykardie mohou trvat sekundy až hodiny. Nemocní mohou tachykardii ukončovat vagovými manévry (Valsalvův manévr, masáž karotického sinu, hluboké dýchání, kašel, zvracení), v řadě případů je však nutná farmakoverze.

Elektrokardiografické nálezy

Kludový elektrokardiogram (EKG) obvykle vykazuje normální nález. Vzácně můžeme u pacienta nalézt přítomnost dvou rozdílných PR-intervalů. Podle EKG-manifestace při arytmií rozlišujeme 2 základní formy AVNRT – typickou a atypickou.

Typická AVNRT

U typické AVNRT (*slow-fast*), která je přítomna v 90 % případů, se elektrický impuls šíří pomalou drahou antegrádně směrem do kompaktního AV-uzlu a rychlou drahou retrográdně zpět do myokardu síní. Obvykle jsou komory aktivovány současně se síněmi ve vztahu 1 : 1, proto jsou na povrchovém EKG vlny P lokalizovány v QRS-komplexech (P-vlna není viditelná) nebo v jejich terminální části (P-vlna vytváří tzv. pseudo-r' ve svodu V1 a pseudo-s v diafragmatických svodech; obr. 5). V případě, že se podaří na EKG zachytit začátek typické AVNRT, je nejčastěji dokumentován předčasný síňový stah, který je převeden na komoru s výrazným zpomalením a je následován vznikem pravidelné tachykardie se štíhlými komplexy QRS. Předčasným komorovým komplexem bývá typická AVNRT spouštěna vzácně.

Atypická AVNRT

Druhou, méně častou formu představuje atypická AVNRT (*fast-slow*). V tomto případě je vzruch veden antegrádně do kompaktního AV-uzlu rychlou drahou a retrográdně na síně pomalou drahou. Na povrchovém EKG jsou přítomny před QRS-komplexem P-vlny, které jsou negativní v diafragmatických svodech (obr. 6). Interval PR je krátký a interval RP delší než PR-interval. U druhé varianty atypické formy AVNRT, nazývané *slow-slow* (reentry okruh zahrnuje 2 oblasti s „pomalým“ vedením), jsou přítomny P-vlny zřetelně za QRS-komplexem (70 ms a více). Je přítomen dlouhý PR-interval se stejně dlouhým nebo kratším RP-intervalem (poměr PR : RP závisí na vztahu délky vedení oběma atrioventrikulárními uzlovými drahami). Je známo, že u jednoho pacienta může být dokumentována typická i atypická AVNRT.

AVNRT se nejčastěji prezentuje jako tachykardie s úzkými komplexy QRS, nicméně příležitostně může být přítomna funkční blokáda vedení v levém nebo pravém Tawarově

raménku, která vede k rozšíření QRS-komplexu. Byly popsány případy, kdy byla AVNRT dokumentována i u pacientů s preexcitací. Akcesorní atrioventrikulární spojka je v takových případech paralelním nálezem (tj. není součástí reentry okruhu tachykardie) a AVNRT má obraz preexcitace shodné morfologie jako při sinusovém rytmu. K odlišení AVNRT od antidromní atrioventrikulární reentry tachykardie (AVRT) je potom nutno provést EFV.

Během ataky AVNRT nebo po jejím ukončení mohou být přítomny další změny na EKG. Signifikanční deprese úseku ST jsou při tachykardii pozorovány u 25–50 % pacientů s AVNRT, přičemž není korelace mezi frekvencí tachykardie a přítomností, nebo chyběním těchto změn. Ačkoliv přítomnost depresí úseku ST signalizuje obecně ischemii myokardu, většina pacientů s AVNRT nemá postižení koronárních tepen. U těchto pacientů jsou změny ST-úseku nejčastěji projevem repolarizace síní.



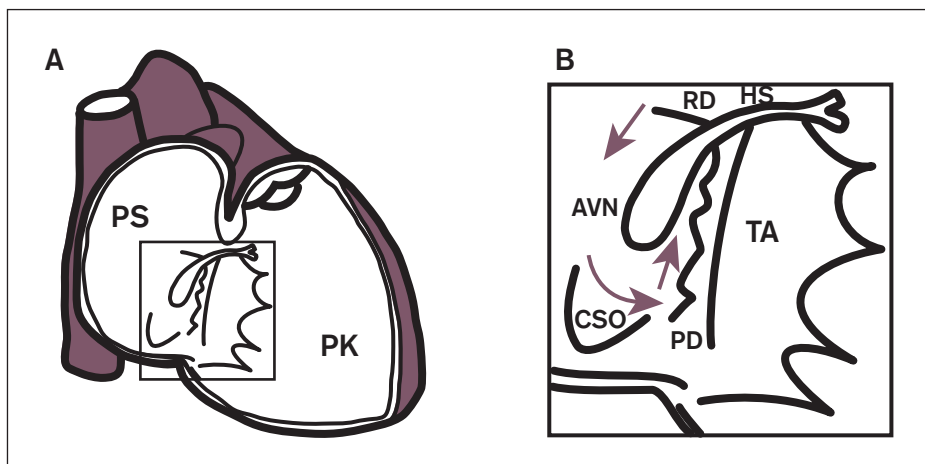

Obr. 1. Schematické znázornění anatomické lokalizace uzlových AV-drah - arytmogenního substrátu pro vznik AVNRT.

(A) přehledné zobrazení oblastí AV-junkce (zkratky: PS – pravá srdeční síň; PK – pravá srdeční komora). (B) zvětšený obrázek ukazuje obvyklou lokalizaci rychlé uzlové AV-dráhy (RD) v anterosuperiorní oblasti mezisíňového septa a pomalé uzlové AV-dráhy (PD) v posteroinferiorní oblasti u septální části prstence trikuspidální chlopně (zkratky: AVN – atrioventrikulární uzel; CSO – ostium koronárního sinu; HS – Hisův svazek; TA – septální část trikuspidálního anulu).



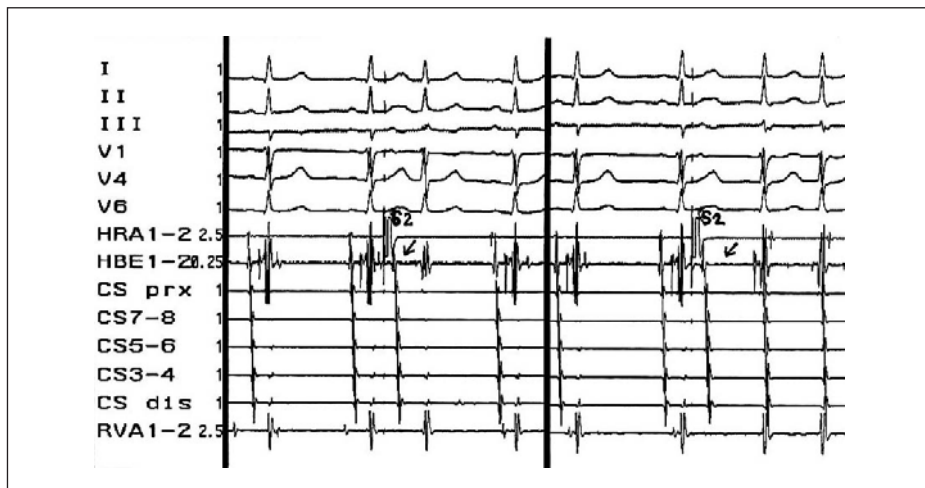

Obr. 2. Ukázka znaku duality AV-vedení - skokovitého prodloužení intervalu AH při EFV.

Při programované stimulaci síní je charakteristickým znakem duality AV-vedení skokovité prodloužení vedení oblastí AV-uzlu, minimálně o 50 ms během odpovědi na zkracující se vazebný interval síňového extrastimulu o 10 ms. Na obrázku jsou zachyceny odpovědi AV-vedení na dva po sobě následující síňové extrastimuly. Na levé polovině obrázku je po dvou sinusových stazích síňový extrastimulus (S2) následován rychlou aktivací Hisova svazku (impulz je veden rychlou drahou) a komorového myokardu. V pravé polovině obrázku je síňový extrastimulus (S2) doprovázen skokovitým prodloužením AH-intervalu (dosažena refrakterita rychlé dráhy, tj. impulz je antegrádně veden pomalou drahou) a vznikem typické AVNRT. (popis záznamu: I, II, III, V1, V4, V6 = standardní povrchové svody EKG; HRA 1–2 = potenciál z oblasti horní laterální pravé síně; HBE 1–2 = potenciál z oblasti Hisova svazku; CS prx až CS dis = potenciály z dekapolárního elektrodového katétru zavedeného v koronárním sinu; RVA 1–2 = potenciál z oblasti hrotu pravé srdeční komory).

Po ukončení paroxysmu AVNRT jsou často (asi v 40 %) nově přítomny negativní T-vlny, zejména v anteriorních a inferiorních svodech. Mohou být přítomny bezprostředně po ukončení AVNRT nebo se mohou rozvinout v průběhu prvních 6 hodin po ukončení AVNRT a přetrvávají po různě dlouhou dobu (průměrně 34 hodin). Výskyt negativních T-vln není predikován klinickými parametry, frekvencí tachykardie nebo dobou jejího trvání, přítomností, nebo nepřítomností depresí ST-úseku během tachykardie. Nejsou projevem ischemické choroby srdeční, nýbrž odrazem repolarizačních abnormalit (změny iontových kanálů), které jsou následkem rychlé frekvence při tachykardii. Je také známo, že AVNRT může přecházet ve fibrilaci síní a naopak (obr. 7,8).

Strategie dlouhodobé léčby AVNRT

Při zvažování dlouhodobé profylaktické léčby volíme jednu ze 3 strategií, které uvádí tab. 1. U jednotlivých postupů jsou uvedeny výhody i nevýhody.

Jednorázové užití antiarytmika

Lze indikovat u nemocných se sporadickým výskytem paroxysmů AVNRT, které trvají dlouho (alespoň několik hodin) a jsou dobře tolerovány. Nemocní by neměli mít strukturální srdeční postižení, dysfunkci levé komory, sklon k bradyarytmiím a obraz preexcitace na klidovém EKG [4,5]. K přerušení ataky AVNRT jsou doporučována antiarytmika s rychlým nástupem účinku. Nejčastěji je užíván verapamil v dávce 40–80 mg nebo metoprolol v dávce 50–100 mg. Rovněž lze doporučit propafenon v dávce 150–300 mg [6].

Trvalá profylaktická léčba antiarytmiky

V dlouhodobé farmakoterapii u nemocných s častými setrvalými paroxysmy AVNRT, kteří tuto formu terapie upřednostňují, lze použít řadu antiarytmik. Lékem první volby by měly být blokátory kalciového kanálu (verapamil, diltiazem) nebo betablokátory [7]. Důvodem je jejich relativně dobrá účinnost a bezpečnost. Jde však o léčbu empirickou, protože nemáme k dispozici údaje z větší randomizované studie. Podobně je tomu i u digoxinu [8]. U nemocných bez přítomnosti strukturálního srdečního onemocnění je možné použít i antiarytmika třídy Ic (propafenon, flekainid). Výsledky kontrolovaných studií prokázaly signifikantní snížení výskytu recidiv tachykardie [9–11]. K úplnému potlačení arytmie však došlo pouze u 30 % nemocných, kteří užívali flekainid [12]. Antiarytmika III. třídy (amiodaron, sotalol) mají podobný efekt jako výše uvedené [13,14], ale v době dostupnosti katetrizační ablace je jejich nasazení neopodstatněné [4]. Pro častější vedlejší a proarytmické účinky nejsou rovněž doporučována antiarytmika třídy Ia. Obecně lze konstatovat, že nevýhodami antiarytmik je především relativně nízká účinn-

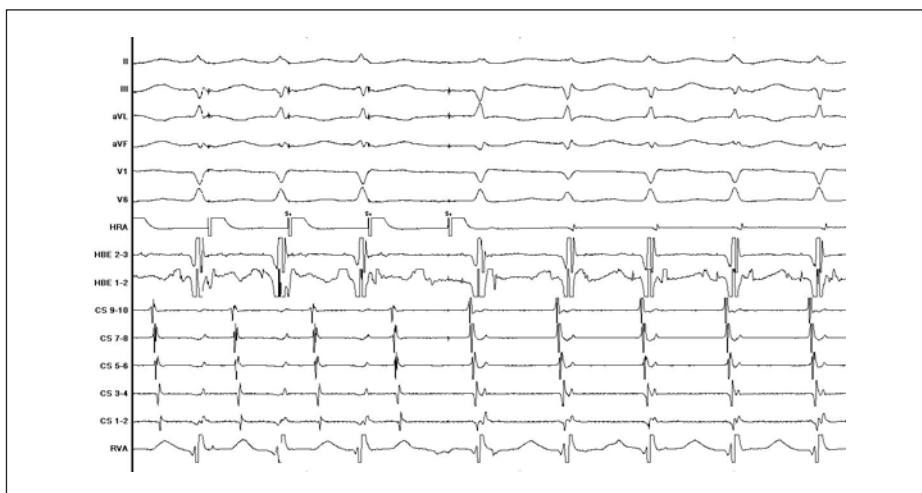

Obr. 3. Ukázka indukce typické AVNRT v průběhu EFV při vzestupné stimulaci síní.

Charakteristickým znakem je skokovité prodloužení intervalu AH, které následuje po 3. síňovém extrastimulu. Již před ukončením síňové stimulace je vyvolána typická AVNRT (popis záznamu: II, III, aVL, aVF, V1, V6 = standardní povrchové svody EKG; HRA = potenciál z oblasti horní pravé síně; HBE 1–2, 2–3 = potenciály z oblasti Hisova svazku; CS 1–2 až CS 9–10 = potenciály z dekapolárního elektrodového katétru zavedeného v koronárním sinu; RVA = potenciál z oblasti hrotu pravé srdeční komory).



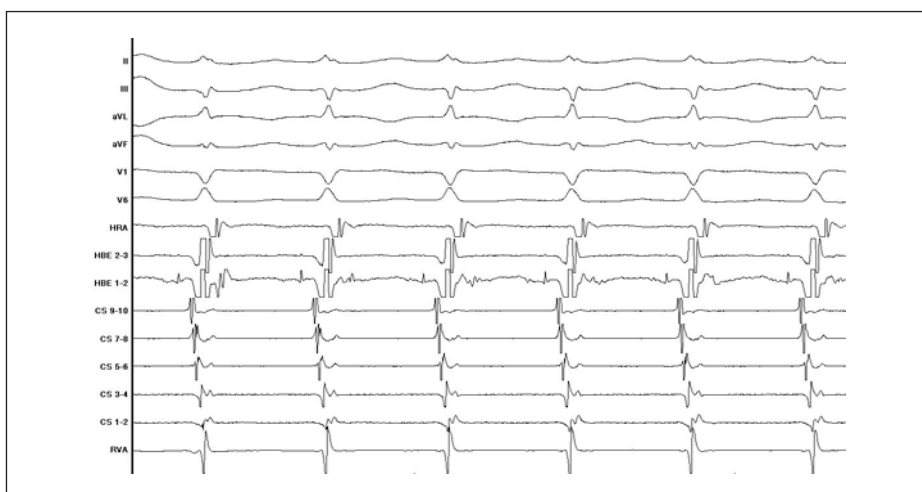

Obr. 4. Záznam typické AVNRT v průběhu EFV. Elektrický impuls se šíří pomalou dráhou antegrádně a rychlou dráhou retrográdně. Je zřejmá prakticky současná síňová a komorová aktivace (popis záznamu stejný jako u obr. 3).



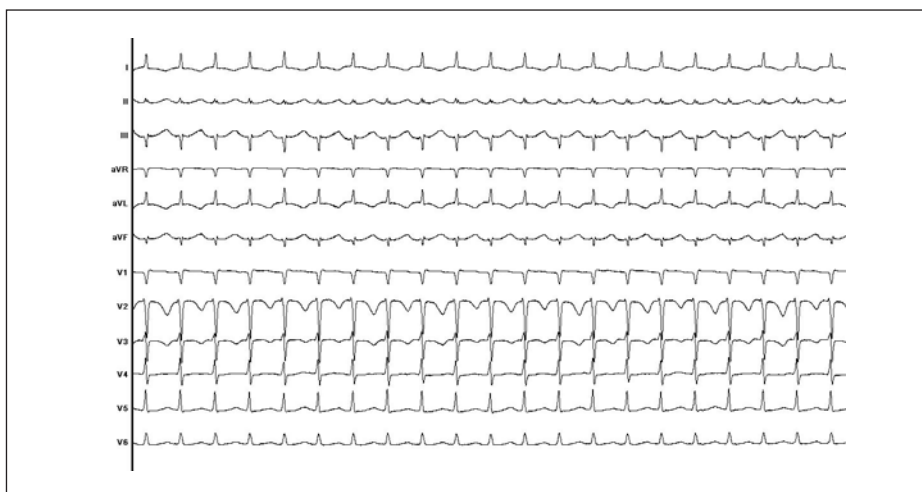

Obr. 5. 12svodový záznam EKG typické AVNRT. Vlna P se zapisuje v terminální části komplexu QRS, a vytváří tak obraz tzv. pseudo-r' ve svodu V1 (tj. nejde o skutečný kmit r', který by odpovídal poruše depolarizace komorové svaloviny).

nost a výskyt vedlejších účinků. Antiarytmika redukují výskyt recidiv AVNRT asi o 60–80 % oproti placebo, úplná eliminace tachykardie nastává maximálně u 30–50 % nemocných. Vzhledem k prakticky bezkonkurenčnímu postavení katetrizační ablace je více než pravděpodobné, že ani v budoucnu již nelze očekávat uskutečnění velké multicentrické, randomizované, placebem kontrolované studie s antiarytmiky.

Katetrizační ablace

V současné době je standardně používána technika ovlivnění vedení v pomalé AV-uzlové dráze. Výkon probíhá tak, že po stanovení diagnózy AVNRT při EFV je za skiaskopické kontroly mapována říditelným katétre posteroseptální oblast pravé síně v blízkosti ústí koronárního sinu podél septální části anulu trikuspidální chlopně. Mapování probíhá při sinusovém rytmu a je do jisté míry vedeno anatomicky (RTG-lokalizace katétru vztahu ke katétru v oblasti Hisova svazku a v koronárním sinu) a současně podle charakteru lokálních elektrogramů (nízká síňová komponenta s poměrně specifickou morfologií signálu a současně mnohem vyšší komorová komponenta). Aplikace radiofrekvenčního proudu v dané oblasti bývá prováděna spuštěním junkčního rytmu. Cílovým momentem katetrizační ablace je nevyvolatelnost AVNRT. Pokud je AVNRT nevyvolatelná při EFV již před katetrizační ablací, ačkoliv na základě kritérií z povrchového EKG, přítomnosti duality nodálního AV-vedení a jednotlivých atrioventrikulárních nodálních návratných stahů (tzv. echo neboli jedno otočení vzruchu v okruhu bez spuštění arytmie) trvá podezření na AVNRT, je doporučováno považovat přítomnost junkční ektonie, případně odstranění známek duality AV-vedení během ablace za další cílový moment (obr. 9).

Kontrolní EFV po úspěšné ablací pomalé dráhy prokazuje v typickém případě nezměněný atrio-hisální interval (AH-interval) a nezměněné retrográdní vedení. Jednotlivé atrioventrikulární nodální návratné stahy se po úspěšné ablací objevují až v 65 % a známky atrioventrikulární nodální duality přetrvávají až v 35 %. Některé publikované výsledky katetrizační radiofrekvenční ablace pomalé dráhy ukazují tab. 2. Největší počet nemocných (n = 1 197) je zahrnut v prospektivním registru katetrizační ablace AVNRT (NASPE) – bylo dosaženo 96,1% úspěšnosti a jedinou významnou komplikací byl vznik AV-blokády II. nebo III. stupně u 1 % pacientů. I ostatní autoři uvádějí úspěšnost mezi 96–100 % a výskyt kompletní AV-blokády pod 1–2 %. Další komplikace, např. cévní poškození, hluboká žilní trombóza, plicní embolie, srdeční tamponáda, byly přítomny rovněž sporadicky (pod 1 %). V přímé souvislosti s tímto výkonem ne-



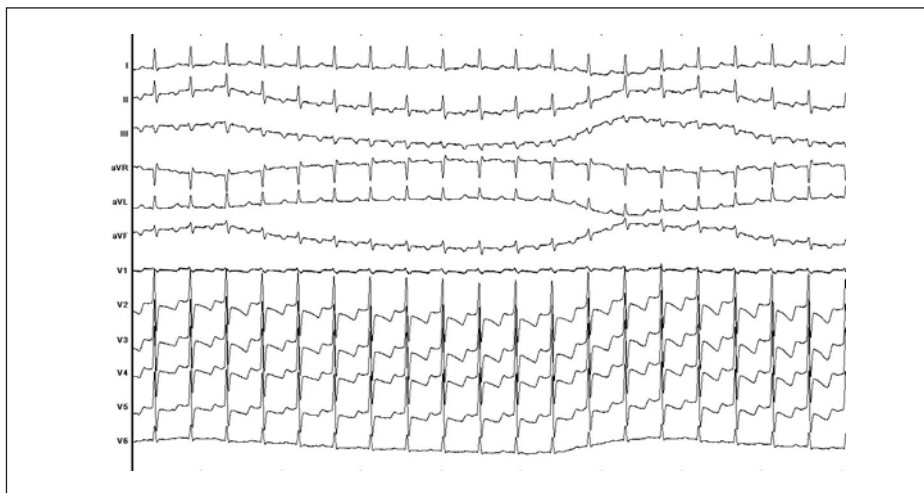

Obr. 6. 12svodový EKG-záznam atypické AVNRT. Jsou přítomny negativní P-vlny ve svodech II, III, aVF, přičemž PR-interval je krátký a RP-interval delší než PR-interval.



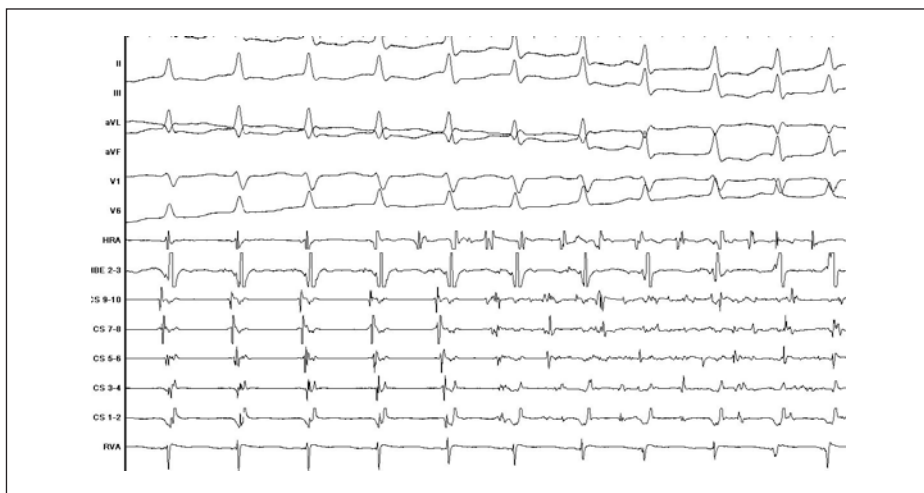

Obr. 7. Záznam přechodu AVNRT do fibrilace síní (popis záznamu jako na obr. 3).



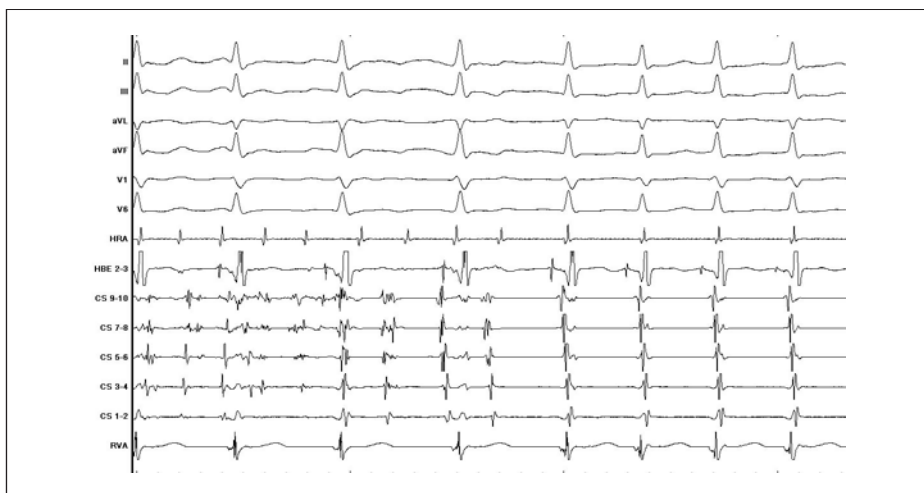

Obr. 8. Záznam přechodu fibrilace síní do AVNRT (popis záznamu jako na obr. 3).

bylo popsáno žádné úmrtí. Recidiva AVNRT byla zaznamenána u 3–7 % nemocných.

Závěry

AVNRT je nejčastěji se vyskytujícím typem paroxysmální supraventrikulární tachykardie u dospělých. Po řadu let bylo jedinou terapeu-

tickou možností empirické a paliativní podávání antiarytmik, jejichž účinnost je prokazatelně nízká. Rozvoj srdeční elektrofyziologie vedl k objasnění a pochopení arytmogenního mechanismu AVNRT a přinesl zavedení nové terapeutické strategie v podobě katetrizační ablace. Použití této techniky v dobře fungující

elektrofyzilogické laboratoři zaručuje vysokou úspěšnost (nad 96 %), nízké riziko významných komplikací (1–2 %) a minimální výskyt rekurencí arytmie (3–7 %). Uvedené důvody opravňují k tomu, aby byla nemocným s AVNRT nabídnuta katetrizační ablace jako léčba první volby, pochopitelně s přihlédnutím ke konkrétní klinické situaci a preferenci pacienta, který musí akceptovat potenciální (i když velmi malé) riziko vzniku komplikací. Rozhodně by měl být každý pacient s atakou (atakami) paroxysmů AVNRT s touto terapeutickou možností alespoň seznámen a v případě jeho souhlasu referován na elektrofyzilogické pracoviště.

Literatura

1. Akhtar M, Jazayeri MR, Sra J et al. Atrioventricular nodal reentry: Clinical, electrophysiological, and therapeutic considerations. *Circulation* 1993; 88: 282–295.
2. Sung RJ, Waxman HL, Saksena S et al. Sequence of retrograde atrial activation in patients with dual atrioventricular nodal pathways. *Circulation* 1981; 64: 1059–1067.
3. Inoue S, Becker AE, Riccardi R et al. Interruption of the inferior extension of the compact atrioventricular node underlies successful radiofrequency ablation of atrioventricular nodal reentry tachycardia. *J Intervent Card Electrophysiol* 1999; 3: 273–277.
4. Blomström-Lundqvist C, Scheinman MM, Aliot EM et al. ACC/AHA/ESC guidelines for the management of patients with supraventricular arrhythmias. *Eur Heart J* 2003; 24: 1857–1897.
5. Fiala M. Doporučené postupy pro diagnostiku a léčbu supraventrikulárních tachyarytmii. *Cor Vasa* 2005; 47 (9, Suppl): 18–39.
6. Alboni P, Tomasi C, Menozzi C et al. Efficacy and safety of out-of-hospital self-administered single-dose oral drug treatment in the management of infrequent, well-tolerated paroxysmal supraventricular tachycardia. *J Am Coll Cardiol* 2001; 37: 548–553.
7. Mauritsen DR, Winniford MD, Walker WS et al. Oral verapamil for paroxysmal supraventricular tachycardia: a long-term, double-blind randomized trial. *Ann Intern Med* 1982; 96: 409–412.
8. Winniford MD, Fulton KL, Hillis LD. Long-term therapy of paroxysmal supraventricular tachycardia: a randomized, double-blind comparison of digoxin, propranolol and verapamil. *Am J Cardiol* 1984; 54: 1138–9.
9. Anderson JL, Platt ML, Guarnieri T et al. Flecainide acetate for paroxysmal supraventricular tachyarrhythmias. *Am J Cardiol* 1994; 74: 578–584.
10. Neuss H, Schlepper M. Long-term efficacy and safety of flecainide for supraventricular tachycardia. *Am J Cardiol* 1988; 62 (6D): 56–61.
11. Pritchett EL, McCarthy EA, Wilkinson WE. Propafenone treatment of symptomatic paroxysmal supraventricular arrhythmias: a randomized, placebo-controlled, crossover trial in patients tolerating oral therapy. *An Intern Med* 1991; 114: 539–544.
12. Dorian P, Naccarelli GV, Coumel P et al. A randomized comparison of flecainide versus verapamil in paroxysmal supraventricular tachycardia. *Am J Cardiol* 1996; 77(3A): 89–95.

Tab. 1. Dlouhodobá profylaktická léčba AVNRT – možnosti.

1. žádná antiarytmika nebo jednorázové užití antiarytmika <i>výhody:</i> nemocný nepodstupuje rizika dlouhodobé terapie AA ani rizika RFA <i>nevýhody:</i> léčba nevede k odstranění symptomů léčba nemusí vést k ukončení AVNRT
2. pravidelná profylaktická léčba antiarytmiky <i>výhody:</i> nemocný nepodstupuje rizika RFA <i>nevýhody:</i> léčba většinou nevede k úplnému odstranění symptomů nežádoucí účinky AA vč. možného proarytmického efektu
3. katetrizační ablace <i>výhody:</i> definitivní odstranění AVNRT ukončení terapie AA <i>nevýhody:</i> riziko (nízké) komplikací RFA <i>Vysvětlivky:</i> AA – antiarytmika; RFA – katetrizační ablace



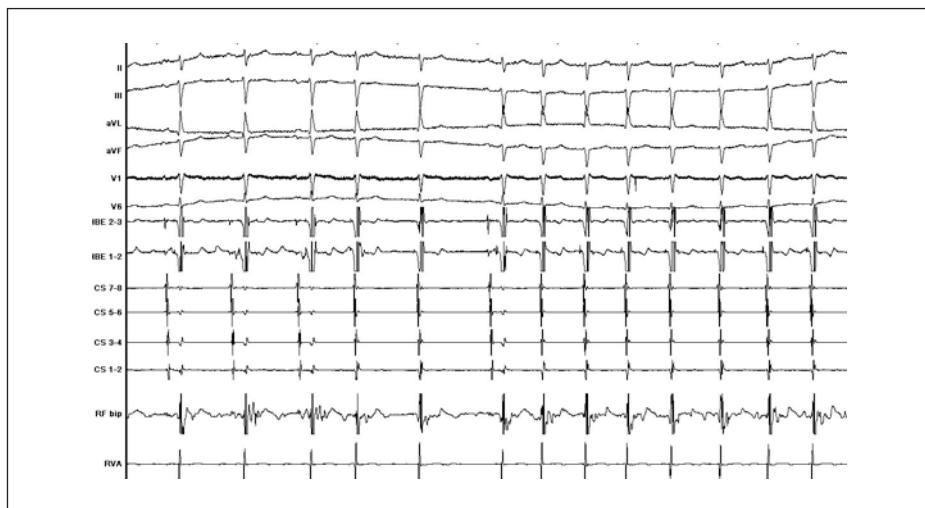

Obr. 9. Přítomnost junkční ektopie v průběhu úspěšné katetrizační ablace (popis záznamu: II, III, aVL, aVF, V1, V6 = standardní povrchové svody EKG; HBE 2–3, 1–2 = potenciály z oblasti Hisova svazku; CS 1–2 až CS 7–8 = potenciály z dekapolárního elektrodového katétru zavedeného v koronárním sinu; RF bip = signál z ablačního katétru; RVA = potenciál z oblasti hrotu pravé srdeční komory).

Tab. 2. Výsledky katetrizační radiofrekvenční ablace AVNRT.

práce	počet pacientů	úspěšnost	AV-blok II., III. st.	rekurence
Chen et al 1996 [15]	580	100 %	0,5 %	2,0 %
Boulos et al 1998 [16]	271	98 %	2,2 %	4,1 %
Kalusche et al 1998 [17]	310	97 %	1,6 %	4,9 %
Yamane et al 1999 [18]	119	100 %	0,0 %	1,0 %
Calkins et al 1999 [19]	373	97 %	1,5 %	4,0 %
Scheinman et al 2000 [20]	1 197	96 %	1,0 %	–
Clague et al 2001 [21]	379	97 %	0,8 %	6,9 %
Schwacke et al 2002 [22]	387	97 %	1,0 %	7,4 %

13. Wanless RS, Anderson K, Joy M et al. Multicenter comparative study of the efficacy and safety of sotalol in the prophylactic treatment of patients with paroxysmal supra-ventricular tachyarrhythmias. *Am Heart J* 1997; 133: 441–6.
14. Gambhir DS, Bhargava M, Nair M et al. Comparison of electrophysiologic effects and efficacy of single-dose intravenous and long-term oral amiodarone therapy in patients with AV nodal reentrant tachycardia. *Indian Heart J* 1996; 48: 133–7.
15. Chen SA, Chiang CE, Tai CT et al. Transient complete atrioventricular block during radiofrequency ablation of slow pathway for atrioventricular nodal reentrant tachycardia. *Am J Cardiol* 1996; 77: 1367–1370.
16. Boulos M, Hoch D, Schechter S et al. Age dependence of complete heart block complicating radiofrequency ablation of the atrioventricular nodal slow pathway. *Am J Cardiol* 1998; 3: 390–391.
17. Kalusche D, Ott P, Arentz T et al. AV nodal re-entry tachycardia in elderly patients: clinical presentation and results of radiofrequency catheter ablation therapy. *Coron Artery Dis* 1998; 6: 359–363.
18. Yamane T, Iesaka Y, Goya M et al. Optimal target site for slow AV nodal pathway ablation: possibility of predetermined focal mapping approach using anatomic reference in the Koch's triangle. *J Cardiovasc Electrophysiol* 1999; 10: 529–537.
19. Calkins H, Yong P, Miller LM et al. Catheter ablation of accessory pathways, atrioventricular nodal re-entrant tachycardia, and the atrioventricular junction: final results of a prospective, multicenter clinical trial. *Circulation* 1999; 99: 262–270.
20. Scheinman MM, Huang S. The 1998 NASPE prospective catheter ablation registry. *Pacing Clin Electrophysiol* 2000; 23: 1020–1028.
21. Clague JR, Dagres N, Kottkamp H et al. Targeting the slow pathway for atrioventricular nodal reentrant tachycardia: initial results and long-term follow-up in 379 consecutive patients. *Eur Heart J* 2001; 1: 82–88.
22. Schwacke H, Brandt A, Rameken M et al. Long-term outcome of AV node modulation in 387 consecutive patients with AV nodal reentrant tachycardia. *Z Kardiol* 2002; 5: 389–395.

MUDr. Petr Pařízek, Ph.D.
MUDr. Luděk Haman, Ph.D.

I. interní klinika LF UK a FN Hradec Králové

www.vnitrnilekarstvi.cz